

ARTO INFERIORE E CINGOLO PELVICO

DISSEZIONE ANATOMICA

ANATOMIA TOPOGRAFICA E ANATOMIA SETTORIA

Conoscere l'origine dei termini è importante, così importante da dover puntualizzare in questo contesto che dal punto di vista etimologico la parola anatomia ha il preciso significato di studio del corpo per mezzo del taglio: la pratica settoria accompagnata dall'illustrazione di strutture e rapporti diventa pertanto lo strumento più semplice ma anche più efficace per comprendere la tridimensionalità del corpo umano e memorizzare forma, posizione e relazioni di tutte le componenti anatomiche. Partendo dall'individuazione palpatoria di reperi superficiali, una precisa dissezione effettuata per piani può consentire infatti la visione delle varie strutture muscolari sovrapposte, intercalate dalle fasce, fino ad arrivare al piano osseo ed articolare. Qui, a campo pulito, si possono poi evidenziare le capsule, le strutture legamentose extracapsulari e le borse; infine, resecando la capsula, tutti gli eventuali dispositivi intra-articolari. I movimenti passivi effettuati sulle articolazioni diartrodiali e la messa in tensione dei singoli fasci muscolari e dei tendini, può chiarificare molto le funzioni cinematiche e biomeccaniche delle principali strutture mobili, in un approccio descrittivo funzionale oltre che morfologico. Le conoscenze di anatomia topografica consentono in ultima analisi di descrivere e definire con chiarezza i rapporti tra ossa, muscoli, vasi e sistema nervoso periferico

PRESENTAZIONE DEL CORSO E ITER DIDATTICO

E' indubbio che oggi il professionista in riabilitazione debba possedere una solida conoscenza anatomica dell'apparato muscoloscheletrico, al fine di saper orientare con maggiore cura e precisione il proprio atto terapeutico. In questo corso, partendo dall'anatomia di superficie, passando per quella topografica e attraverso la dissezione su cadavere sotto la guida del proprio tutor, si evidenzieranno le diverse strutture con la possibilità per il partecipante di saggiarle e palparle (hands-on) al fine di comprenderne ubicazione, forma, rapporti e avere così una migliore percezione della tridimensionalità del corpo umano. I discenti potranno effettuare differenti manovre e tecniche sul pezzo anatomico,

evidenziando così la risposta articolare, muscolare e biomeccanica delle strutture coinvolte. In questo corso, attraverso la dissezione, si esporrà il cingolo e la parte libera dell'arto inferiore, partendo dalle strutture dorsali che verranno disseccate in senso cranio caudale per continuare con le strutture ventrali, anche queste analizzate in ordine discendente

OBIETTIVI GENERALI

Questo progetto formativo ha il preciso fine di fornire ai discenti una preparazione anatomica estremamente specifica, strumento indispensabile al fine di eseguire con precisione accurata e rigorosa conoscenza dell'anatomia e della fisiologia del corpo umano le più comuni tecniche riabilitative

OBIETTIVI SPECIFICI

Gli obiettivi specifici sono quelli di illustrare su parti di cadavere tutte le principali strutture dell'apparato locomotore, i loro rapporti reciproci e quelli con i principali nervi e vasi. Al termine del corso lo studente sarà in grado di riportare, nella pratica clinica, le fondamentali conoscenze morfologiche che vanno dalla precisa definizione dei riferimenti di superficie alla morfologia, alla topografia e alla funzione ossea, legamentosa, articolare e muscolare



RESPONSABILE SCIENTIFICO E DOCENTE



Ferdinando Paternostro

MEDICO-CHIRURGO, PROFESSORE DI ANATOMIA UMANA
PRESSO L'UNIVERSITÀ DEGLI STUDI DI FIRENZE

PROGRAMMA

Il corso, della durata di due giorni consecutivi vede la responsabilità scientifica del Prof. Dr. Nicola Monteleone,

medico-chirurgo con specializzazione in medicina dello sport, mentre la docenza è affidata al Prof. Ferdinando Paternostro, medico-chirurgo, professore aggregato di Anatomia Umana presso la Scuola di Scienze della Salute Umana dell'Università degli Studi di Firenze cui sono affidati insegnamenti nei Corsi presso la Scuola di Scienze della Salute Umana dell'Università degli Studi di Firenze cui sono affidati insegnamenti nei Corsi di Laurea in Medicina e Chirurgia, Fisioterapia, Biotecnologie, Infermieristica e TSRM. La faculty è completata dall'assistenza con tutoraggio dei discenti ai tavoli settoriali dei signori Filippo Paggetti, Elisa Micheluz, Giulio Procelli e Jacopo Govacchini, tutti laureandi in Medicina e Chirurgia presso l'Università degli Studi di Firenze.

OGNI SESSIONE PRATICA VERRÀ PREVENTIVAMENTE ILLUSTRATA CON BREVI SEDUTE TEORICHE, ANTICIPATORIE DELL'ATTO SETTORIO.



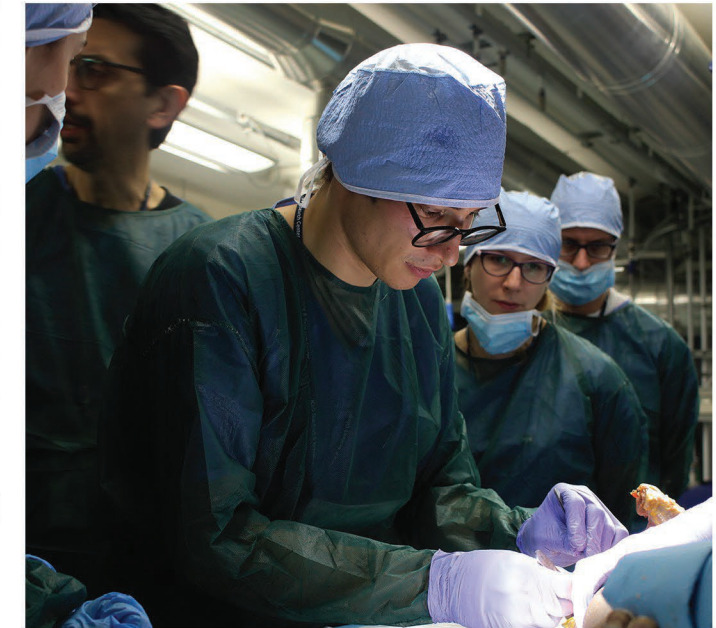

1° GIORNO

08:30 - 09:00: Registrazione dei partecipanti
09:00 - 10:00: Anatomia topografica delle regioni dorsali di bacino e coscia
10.00 - 10.15: Pausa Caffè
10.15 - 13.00: Dissezione delle regioni dorsali di bacino e coscia (PRATICA hands-on)
13:00 - 14:00: Pausa Pranzo
14:00 - 15:00: Anatomia topografica della regione dorsale di gamba e plantare di piede

15.00 - 15.15: Pausa Caffè
15.15 - 17.45: Dissezione della regione dorsale di gamba e plantare di piede (PRATICA hands-on)
17.45 - 18.00: Il punto della giornata, domande e risposte

2° GIORNO

09.00 - 10.00: Anatomia topografica delle regioni ventrali di bacino e coscia
10.00 - 10.15: Pausa Caffè
10.15 - 13.00: Dissezione delle regioni ventrali di bacino e coscia (PRATICA hands-on)
13.00 - 14.00: Pausa Pranzo
14.00 - 15.00: Anatomia topografica della regione ventrale di gamba e dorsale di piede
15.00 - 15.15: Pausa Caffè
15.15 - 17.45: Dissezione della regione ventrale di gamba e dorsale di piede (PRATICA hands-on)
17.45 - 18.00: Il punto della giornata, domande e risposte, ECM e consegna dei diplomi



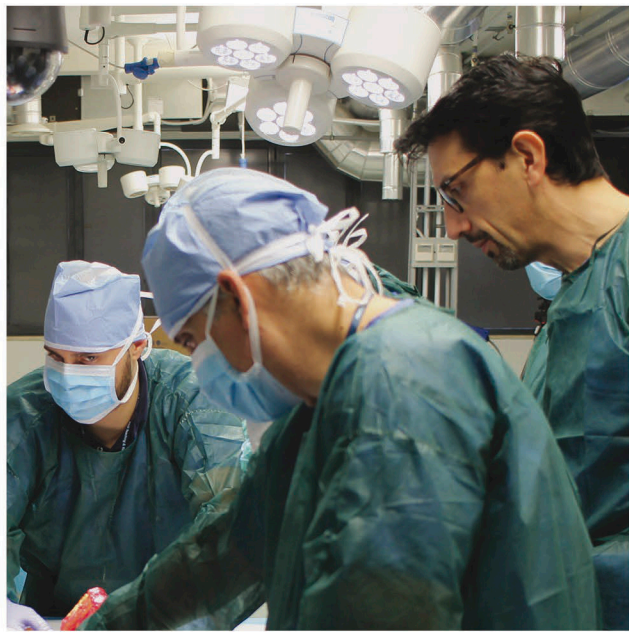

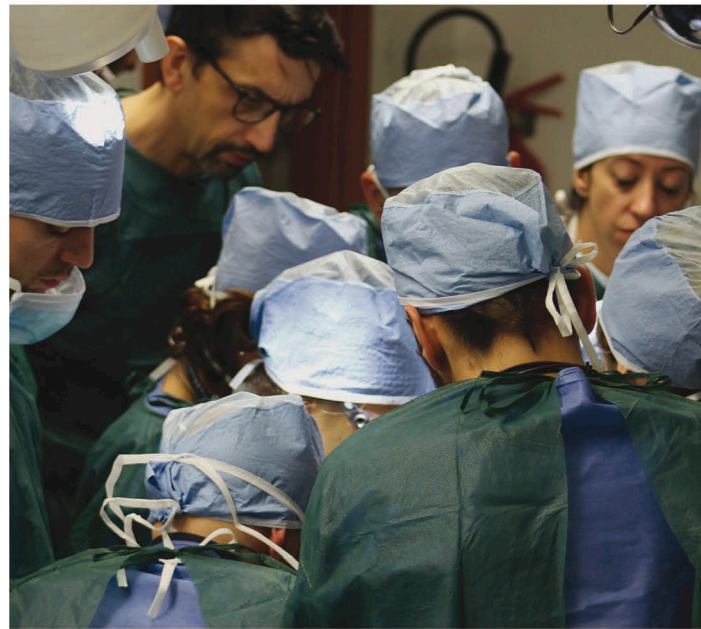

ACCREDITAMENTO

CREDITI
18 ECM

OBIETTIVO FORMATIVO

Applicazione nella pratica quotidiana dei principi e delle procedure dell'evidence based practice (EBM - EBN - EBP)

SEDE DEI CORSI



ICLO - TEACHING AND RESEARCH CENTER

CON IL PATROCINIO DI



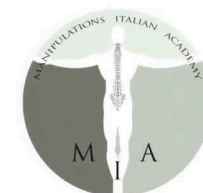

MIA - MANIPULATIONS
ITALIAN ACADEMY

Organizzazione Scientifica



Provider AGE.NA.S. n° 3835

info

338.1083545

info@phisiovit.it

www.corsi-ecm-phisiovit.it

Seguici sui Social

PhisioVit

